

Janka Jakubíková

Vrozené anomálie hlavy a krku



Prof. MUDr. Janka Jakubíková, CSc.

Profesorka v oboru otorinolaryngologie na Lékařské fakultě Univerzity Komenského v Bratislavě. Svůj klinický a vědecký zájem soustřeďuje na pediatrickou otorinolaryngologii. Je členkou výborů mezinárodních a domácích odborných společností a redakčních rad lékařských časopisů. Je autorkou mnohých vědeckých publikací a několika monografií a učebních textů.



Janka Jakubíková

Vrozené anomálie hlavy a krku

Upozornění pro čtenáře a uživatele této knihy

Všechna práva vyhrazena. Žádná část této tištěné či elektronické knihy nesmí být reprodukována ani šířena v papírové, elektronické či jiné podobě bez předchozího písemného souhlasu nakladatele. Neoprávněné užití této knihy bude trestně stíháno.

Prof. MUDr. Janka Jakubíková, CSc.

VROZENÉ ANOMÁLIE HLAVY A KRKU

TIRÁŽ TIŠTĚNÉ PUBLIKACE:

Recenzovali:

Doc. MUDr. Zdeněk Kabelka, Ph.D.

Prof. MUDr. Ivo Šlapák, CSc.

Vydání odborné knihy schválila Vědecká redakce nakladatelství Grada Publishing, a.s.

© Grada Publishing, a.s., 2012

Cover Photo © allphoto, 2012

Vydala Grada Publishing, a.s.

U Průhonu 22, Praha 7

jako svou 4934. publikaci

Překlad ze slovenštiny Mgr. Vlasta Wirthová

Odpovědná redaktorka Mgr. Helena Vorlová

Sazba a zlom Antonín Plicka

Fotografie dodala autorka

Kresby Dušan Jakubík

Počet stran 256

1. vydání, Praha 2012

Vytiskly Tiskárny Havlíčkův Brod, a.s.

Autoři a nakladatelství děkují společnostem ASKIN & CO., s.r.o., GlaxoSmithKline Slovakia s.r.o., Pfizer Luxembourg SARL, o.z. a Roche Slovensko, s.r.o. za podporu, která umožnila vydání publikace.

ASKIN & CO
MEDICAL TECHNOLOGY

gsk
GlaxoSmithKline

Pfizer

Roche

Názvy produktů, firem apod. použité v této knize mohou být ochrannými známkami nebo registrovanými ochrannými známkami příslušných vlastníků, což není zvláštním způsobem vyznačeno.

Postupy a příklady v knize, rovněž tak informace o lécích, jejich formách, dávkování a aplikaci jsou sestaveny s nejlepším vědomím autorů. Z jejich praktického uplatnění ale nevyplývají pro autory ani pro nakladatelství žádné právní důsledky.

ISBN 978-80-247-4064-5

ELEKTRONICKÉ PUBLIKACE:

ISBN 978-80-247-8244-7 (ve formátu PDF)

ISBN 978-80-247-8245-4 (ve formátu ePUB)

Obsah

Seznam použitých zkratk	IX
Předmluva	XI
1 Vrozené anomálie nosu a vedlejších nosních dutin	1
1.1 Embryonální vývoj nosu a vedlejších nosních dutin	1
1.2 Vrozené anomálie nosu	2
1.2.1 Chybění nosu (aplazie nosu, arhinia)	3
1.2.2 Částečné chybění nosu (partial arhinia)	3
1.2.3 Atrezie choan	4
1.2.4 Vrozená stenóza kostěné části nosu	7
1.2.5 Proboscis lateralis	8
1.2.6 Encefalokéla	10
1.2.7 Gliom nosu	12
1.2.8 Dermoidní cysty a fistuly nosu	13
1.2.9 Rozštěpy nosu	17
1.2.10 Anomálie nosu spojené s rozštěpem rtu a patra	18
1.2.11 Duplikatura nosu (dvojitý nos, dvojitá nozdra)	19
1.2.12 Vrozená deviace septa nosu	20
1.2.13 Hemangiom nosu	22
1.2.14 Vrozené hamartomy intranazální a vedlejších nosních dutin	23
1.3 Vývoj pneumatizace a vrozené anomálie vedlejších nosních dutin	24
1.3.1 Dutiny v kosti čichové (cellulae ethmoidae)	25
1.3.2 Čelistní dutina (sinus maxillaris)	26
1.3.3 Klínová dutina (sinus sphenoidalis)	27
1.3.4 Čelní dutina (sinus frontalis)	27
Literatura	29
2 Vrozené anomálie dutiny ústní a hltanu	35
2.1 Embryonální vývoj dutiny ústní a hltanu	35
2.1.1 Vývoj tváře, dutiny ústní a patra	35
2.1.2 Vývoj jazyka	36
2.2 Rozštěpové vrozené anomálie	36
2.2.1 Rozštěpy rtu a patra	36
2.2.2 Rozštěpy tváře, fissurae facialis	40
2.3 Kongenitální ústní synechie	40
2.4 Vrozené anomálie rtu	42
2.4.1 Dvojitý ret	42
2.4.2 Vrozené fistuly na horním a dolním rtu	43
2.4.3 Abnormální labiální frenula	43
2.4.4 Mukokéla	45
2.4.5 Nazolabiální cysty (epitelové)	45

2.5	Vrozené anomálie gingivy	46
2.5.1	Bohnova cysta	46
2.5.2	Epulis	46
2.5.3	Natální a neonatální zuby	47
2.6	Vrozené cysty spodiny dutiny ústní	48
2.7	Vrozené anomálie jazyka	49
2.7.1	Aplazie a hypoplazie jazyka (aglossia a microglossia)	49
2.7.2	Nadměrně velký jazyk (macroglossia)	50
2.7.3	Glosoptóza (glossoptosis)	52
2.7.4	Ankyloglosie	54
2.7.5	Ektopická štítná žláza na kořeni jazyka	56
2.7.6	Vrozené cysty na kořeni jazyka	57
2.7.7	Bronchogenní cysta jazyka	58
2.7.8	Vrozené epitelové (epidermoidní) cysty jazyka	58
2.7.9	Heterotopické cysty – hamartom a choristom jazyka	59
2.8	Vrozené anomálie hltanu: orofaryngu a nazofaryngu	60
2.8.1	Atrezie nosohltanu	60
2.8.2	Atrezie orofaryngu (perzistence bukofaryngeální membrány)	60
2.8.3	Kongenitální faryngolaryngeální pruh (pharyngolaryngeal band)	61
2.8.4	Branchiogenní cysta hltanu	61
2.8.5	Vrozené epitelové (epidermoidní) cysty patra	62
2.8.6	Vrozená cysta z Ratkeho výchlípky a kraniofaryngom	64
2.8.7	Encefalokéla a gliom v nosohltanu	65
2.8.8	Dermoidní cysta (vlasový polyp), teratom, epignatus nosohltanu	66
2.8.9	Choristomy (ektopie) v hltanu	68
2.8.10	Cévní anomálie v dutině ústní a v hltanu	68
	Literatura	72
3	Anomálie hrtanu	77
3.1	Vývoj hrtanu	77
3.1.1	Embryonální vývoj hrtanu	77
3.1.2	Postnatální vývoj hrtanu	77
3.2	Vrozené anomálie hrtanu	78
3.2.1	Anomálie epiglottis	78
3.2.2	Laryngomalacie	79
3.2.3	Vrozené cysty hrtanu a laryngokéla	83
3.2.4	Anomálie cartilago cuneiformis	88
3.2.5	Hamartom hrtanu	88
3.2.6	Postkrikoidní prolaps	89
3.2.7	Lymfangiom hrtanu	90
3.2.8	Vrozená obrna hlasivek	91
3.2.9	Laryngoptóza	94
3.2.10	Atrezie hrtanu	94
3.2.11	Diafragma hrtanu	95

3.2.12	Kongenitální subglotická stenóza	97
3.2.13	Hemangiom hrtanu a subglotický hemangiom	101
3.2.14	Rozštěp hrtanu	104
Literatura		106
4	Anomálie trachey	115
4.1	Embryonální vývoj trachey	115
4.2	Vrozené anomálie trachey	115
4.2.1	Ageneze trachey	115
4.2.2	Vrozená krátká trachea	116
4.2.3	Stenóza trachey	116
4.2.4	Tracheomalacie	119
4.2.5	Tracheální divertikl, tracheokéla	122
4.2.6	Tracheální bronchus	122
Literatura		123
5	Anomálie ezofagu	127
5.1	Embryonální vývoj ezofagu	127
5.2	Vrozené anomálie ezofagu	127
5.2.1	Atrezie ezofagu s a bez tracheoezofagické fistuly	127
5.2.2	Stenóza ezofagu	129
5.2.3	Krátký ezofagus a hiátová hernie	132
5.2.4	Kongenitální zdvojení ezofagu – cysta (esophageal duplication cyst)	132
Literatura		132
6	Vrozené anomálie zevní oblasti krku	135
6.1	Anomálie střední části krku	135
6.1.1	Mediální rozštěp přední stěny krku	135
6.1.2	Anomálie ductus thyreoglossus	136
6.2	Anomálie branchiálního aparátu	139
6.2.1	Anomálie branchiálních štěrbin (cysty a fistuly)	141
6.2.2	Anomálie branchiálních (žaberních) váček	153
6.2.3	Chondrokutánní (kožně chrupavčité) branchiogenní anomálie krku	159
6.3	Bronchogenní krční cysta	160
6.4	Dermoidní cysty, teratomy krku a epidermoidní cysty	161
6.5	Anomálie krčních obratlů	164
6.5.1	Vrozená synostóza krčních obratlů	164
6.5.2	Anomálie lopatky – Sprengelova deformita	165
6.5.3	Vrozené spojení 1. krčního obratle s okcipitální kostí	165
6.6	Anomálie kůže a pojivové tkáně	166
6.7	Anomálie svalů krku	167
6.8	Cévní anomálie krku	168

6.8.1	Hemangiomy	169
6.8.2	Arteriovenózní malformace (AVM)	171
6.8.3	Venózní malformace (VM)	172
6.8.4	Aneuryzma veny jugularis	173
6.8.5	Lymfangiom	175
6.9	Anomálie hrtanu projevující se otokem na krku	179
	Literatura	179

7	Etiologie a diagnostika příčin kongenitálního stridoru a dysfagie u novorozenců a kojenců	185
	Literatura	189

8	Vrozené anomálie ucha	191
8.1	Zevní ucho	191
8.1.1	Embryologie a vývojová anatomie zevního ucha	191
8.1.2	Vrozené anomálie ušního boltce	193
8.1.3	Vrozené anomálie zevního zvukovodu	207
8.2	Střední ucho	212
8.2.1	Embryologie a vývojová anatomie středního ucha	212
8.2.2	Vrozené anomálie středního ucha	214
8.3	Vnitřní ucho	223
8.3.1	Embryologie vnitřního ucha	223
8.3.2	Vrozené anomálie vnitřního ucha	224
	Literatura	234

Rejstřík	239
-----------------------	------------

Souhrn	243
---------------------	------------

Summary	244
----------------------	------------

Seznam použitých zkratek

ADHD	attention deficit hyperactive disorders
AE	aryepiglotická řasa
AVM	arteriovenózní malformace
ASSR	auditory steady state response
BAHA	bone anchored hearing aid (do kosti ukotvený naslouchací přístroj)
bFGF	basic fibroblast growth factor
BERA	brainstem evoked response audiometry
BOR syndrom	branchio-oto-renální syndrom
BWS	Beckwithův-Wiedemannův syndrom
CF	cystická fibróza
CNBS	congenital bone nasal stenosis
CNS	centrální nervová soustava
COFS	cerebro-okulo-facio-skeletový syndrom
CPAP	continous positive airway pressure (nCPAP – nazální kontinuální pozitivní tlak)
CPLS	Cleft palate lateral synechia syndrom
DNH	difuzní neonatální hemangiomatóza
EAV	enlarged vestibular aqueductus (dilatace vestibulárního aquaduktu)
ET	Eustachova trubice
EXIT	<i>ex utero</i> intrapartum treatment
FGF	fibroblast growth factor
FGF beta	fibroblast grow factor beta
GER	gastroezofagický reflux
GLUT1	glucose transporter erytrocytového typu
HR	high resolution
CHAOS syndrom	Congenital High Airway Obstruction Syndrome
CHARGE syndrom	Coloboma, Heart defects, Atresia choanae, Retarded development, Genital hypoplasia, Ear abnormalities
IAC	internal auditory canal (vnitřní zvukovod)
KI	kochleární implantace
LFS	flexibilní laryngoskopie
LPR	laryngo-pharyngeal reflux (laryngofaryngický reflux)
m. SCM	m. sternocleidomastoideus
MD	Mondiniho dysplazie
MPS	mukopolysacharidóza
MTVP	m. tensor veli palatini
NF ₁ neurofibromatóza	Recklinghauserova choroba
NF ₂ neurofibromatóza	akustický typ
NICH	non-involuting congenital hemangioma
OFD syndrom	Oro-facial-digital syndrom
ORL	otorinolaryngologie – (v textu znamená ORL lékař, ORL vyšetření)

PCR	polymerase chain reaction
PCTR	parciální krikotracheální resekce
PDS	Pendredův syndrom
PHACES	Posterior fossa malformace, Hemangiom tváře, Arteriální anomálie, Cardiac defekty, Eye (oční) abnormality, Sternum defekty
PROX-1	Prospero related homeobox-1 (regulátor lymfangiogeneze)
RICH	rapidly involving congenital hemangioma
SGS	subglotická stenóza
SH	segmentální hemangiom
SMMCI	solitary median maxillary central incisor syndrome
SOM	tekutina ve středním uchu (sekretonická otitis media)
TEP	tracheozofageální píštěl
TGF beta	tissue grow factor beta
VACTERL syndrom	Vertebral, Anorectal, Cardiac, Tracheoesophageal, Renal a Limb anomálie
VEGF	vascular endothelial growth factor
VFI	velofaryngická insuficience
VM	venózní malformace
VSB	aktivní středoušní implantát (vibrant sound bridge)

Předmluva

Vrozené anomálie hlavy a krku (zahrnující anomálie nosu, vedlejších nosních dutin, dutiny ústní, hltanu, hrtanu, trachey, jícnu a ucha) často vyžadují mezioborovou spolupráci a řešení. Na všech participuje dětský otorinolaryngolog jak v diagnostice, tak v léčbě.

V případech život ohrožující vrozené anomálie zajišťuje neonatolog a anesteziolog akutní přežití novorozence. V diagnostice je nevyhnutelná dobrá spolupráce s radiologem, na chirurgické léčbě se podílejí podle lokality anomálie různí chirurgové – kromě otorinolaryngologa také neurochirurg, plastický chirurg, stomatochirurg, hrudní chirurg a kardiochirurg. Některé anomálie, např. rozštěpy patra, jsou i po rekonstrukci patra plastickým chirurgem příčinou ORL onemocnění pro dysfunkci sluchové trubice.

V monografii jsou uvedeny nejen všechny známé vrozené anomálie (jejich příčiny, klinické příznaky, diagnostika a léčba) podle nejnovějších poznatků poznání, ale i ojedinelé a nově objevené vrozené anomálie. Říká se, že najdeš-li jednu vrozenou chybu, hledej i jiné, a proto při mnohých anomáliích jsou uvedeny syndromy i možnosti genetického přenosu té které anomálie. Znalost syndromů při odhalení jedné anomálie nám umožňuje zaměřit se dalšími vyšetřeními na odhalení skrytých anomálií. K tomu je opět nevyhnutelná spolupráce se všemi obory v pediatrii – nefrologií, endokrinologií, oftalmologií...

Některé anomálie se diagnostikují snáze, některé hůře. Domnívám se, že bohatá obrazová dokumentace v knize pomůže lékařům k rychlejší diagnostice, léčbě a při genetické mutaci možná také v prevenci jejich vzniku.

prof. MUDr. Janka Jakubíková, CSc.

1 Vrozené anomálie nosu a vedlejších nosních dutin

1.1 Embryonální vývoj nosu a vedlejších nosních dutin

Primitivní tvář se vyvíjí z pěti výběžků. Jeden z nich je frontonazální (čelní) zodpovědný za vývoj nosu během 3.–10. týdne embryogeneze (49). Tento čelní výběžek je nepárový a tvoří oválný výstupek klenoucí se nad stomodeem (primitivní ústní jamkou). Nosní (čichové) plakody vznikají jako oválná ztlustění ektodermu na každé straně frontonazálního výběžku v jeho boční a dolní části. Prohloubením se ve středu v této plakodě tvoří primitivní nosní dírka. Proliferací mezenchymu kolem nosní plakody se vytvářejí vyvýšené valy podkovovitého tvaru, čímž se vyvíjejí mediální a laterální nosní výběžky, které se spojí a vzniknou nozdry (obr. 1.1, 1.2).

Koncem 5. týdne se vytvoří nosní jamky mezi mediálními a laterálními nosními výběžky, ty se prohloubí v nosní kanálky, které jsou od primitivní ústní dutiny oddělené ektodermovou membrana oronasalis (bucconasalis) (40). Po perforování oronazální membrány v 7. týdnu vývoje ústí oba nosní kanálky do primitivní nosní dutiny samostatnými otvory – primitivními choanami. Ve stejném čase epitelové buňky pokrývající stěnu nozder proliferují a vytvářejí epitelovou zátku, která uzavírá nozdry. Mezi 13. až 20. týdnem fetálního vývoje se epitelové zátky vstřebávají a nozdry se znovu otevrou (49).

V 8. týdnu se nosní dutina dělí vývojem nosního septa na dvě poloviny a odděluje se od ústní dutiny ploténkou, tvoří se patrová destička směřující k laterálním stěnám. Tyto struktury se nazývají nazoseptální elementy (67).

Další vývoj nosní dutiny a primitivní ústní dutiny je spojen s vývojem definitivního patra a nosní přepážky (40) a vytvářejí se sekundární (trvalé) zadní choany (67). Mediální nosní výběžky nakonec dávají vzniknout pólce nosního septa a dolní boční chrupavce křídla nosu (49). Laterální nosní výběžky se přetvoří do vnější stěny nosu, nosních kostí, horní a dolní boční chrupavky a křídla nosu. Špička a hřbet nosu pochází



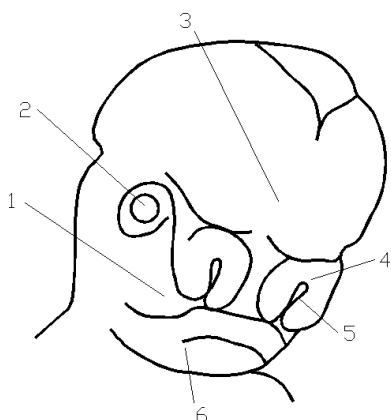

Obr. 1.1 Embryonální vývoj nosu
1 – prominentia maxillaris, 2 – oko, 3 – procesus frontonasalis, 4 – nosní plakoda, 5 – nosní jamka, 6 – prominencia mandibularis



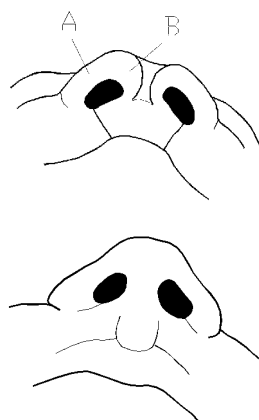

Obr. 1.2 Fúze processus lateralis (A) a processus mediales (B)

z frontonazálního výběžku (49). Ukončením vývoje definitivního patra se primitivní ústní dutina rozdělí na definitivní ústní a nosní dutinu. Nosní dutina se vytvořením septa nosu rozdělí na dvě poloviny (40).

Conchae nasales – superior, media a inferior – se vyvíjejí jako vyvýšeniny z bočních stěn každé nosní dutiny. Definitivní choany jsou vymezeny dorzálním okrajem septa a měkkého patra. Ektodermový epitel na stropu nosních dutin se v oblasti area olfactoria diferencuje v čichový smyslový epitel (40).

Vedlejší nosní dutiny se vyvíjejí v pozdějším fetálním období a po narození jako malé divertikuly z boční nosní stěny. Etmoidové dutiny jsou vyvinuté při narození, postnatálně se zvětšuje pouze jejich objem. V dětství vývoj vedlejších nosních dutin pokračuje a definitivní velikosti dosahují v období puberty.

1.2 Vrozené anomálie nosu

Navzdory komplikovanému vývoji nosu je incidence vrozených anomálií 1 z 20 000 až 40 000 živě narozených dětí (49). Důležité je si uvědomit, že anomálie nosu mohou vytvářet komunikaci s CNS a také se současně vyskytovat s malformacemi CNS (92).

Některé anomálie se vyskytují pouze ojediněle, některé častěji. Většinu anomálií tvoří anomálie nezávažné, jen estetické, ale mohou být také život ohrožující. Ward a April řadí vrozené anomálie nosu do dvou kategorií – malformace s obstrukcí nosu a bez obstrukce. Anomálie se projevují nejčastěji při narození, méně často v pozdějším životě.

Objevilo se několik pokusů o klasifikaci, ale všechny se zaměřovaly na klasifikaci kraniofaciálních malformací, až Losee et al. vytvořili systém klasifikace vrozených anomálií nosu (v roce 2004) revizí 261 vrozených anomálií za období 22 let. Rozdělili je do čtyř skupin.

1. **Hypoplazie a aplazie** – představuje neúplný vývoj kůže, podkoží, svalů, chrupavek nebo kosti.
2. **Hyperplazie a duplicita** – zahrnuje anomálie s nadbytečnou tkání, zdvojení některé části nosu až po kompletní duplicitu.
3. **Rozštěpy** různého stupně podle Tessierovy klasifikace kraniofaciálních rozštěpů.
4. **Novotvary** (nádoru podobné vrozené anomálie) a **cévní anomálie**.

Podle této klasifikace se **1. skupina** anomálií nosu vyskytuje nejčastěji, představuje 62 % anomálií nosu (49). Patří sem chybění poloviny nosu (aplazie poloviny, hemi-nose), úplné chybění nosu, hypoplazie nebo chybění některé struktury nosu (často se vyskytují u kraniofaciálních syndromů), atrezie a stenóza nosní dutiny (stenóza apertura piriformis, stenóza a atrezie choan). **2. skupina** anomálií nosu je nejméně častá, tvoří jen 1 % výskytu ze všech anomálií nosu. Losee et al. sem řadí zdvojený nos, zdvojenou nozdru a proboscis lateralis. **3. skupinu** anomálií reprezentují rozštěpy nosu, vyskytuje se v 16 %. Do **4. skupiny** se zařazují encefalokély, gliom, dermoidní cysty, fistuly a cévní anomálie. Tyto se objevují v 20 % ze všech vrozených anomálií. Nejčastěji se vyskytují dermoidní cysty a fistuly – ve 12,4 % (49).

Tato klasifikace má určité nejasnosti, např. atrezie choan se řadí k 1. skupině, přičemž má kost navíc, ne hypoplazii. Také Losee et al. uvádějí, že proboscis lateralis je možné zařadit i do 1. skupiny, protože se většinou při této anomálii vyskytuje současně

aplazie poloviny nosu. Mnozí autoři však uvádějí, že proboscis lateralis podle embryonálního vývoje patří do skupiny rozštěpů střední části tváře.

1.2.1 Chybění nosu (aplazie nosu, arhinia)

Arhinia je definována kompletním chyběním nosu. Rosen uvádí, že termín chybění nosu je vhodnější než „arhinia“ (60). Existují mnohé úvahy, jak v embryogenezi tato anomálie vzniká:

1. selhání při vzniku obou nosních plakod nebo při vytváření prohloubení jamky v nosní plakodě v. 5 týdnu vývoje (8),
2. předčasné spojení mediálních nosních výběžků (13) nebo selhání při vstřebávání epitelové zátky ve 13.–20. týdnu vývoje (56).

V literatuře je 30 publikovaných případů chybění nosu, nosní přepážky a dírek nosu se současně se vyskytující hypoplazií střední části tváře s vysokým patrem, hypoplazie maxily s očními anomáliemi (hypertelorismus, mikrooftalmie, coloboma iris) a chyběním ductus nasolacrimalis (56). Akkuzu et al. popsali parciální chybění nosu, kdy vnější nos byl jako malé vyklenutí kůže se slepou nozdrou a slepou dutinkou s anomáliemi CNS, ucha a submukózním rozštěpem (2). Při pitvě novorozenců s aplazií nosu se dokázalo, že chyběl také celý olfaktorický systém společně s anomáliemi mozku (49). Vrozené chybění nosu se vyskytuje sporadicky. Thiele popsal familiární výskyt s dominantní dědičností (83), ve dvou případech se zjistila chromozomová translokace (28).

Příznaky: Ihned po narození je vidět úplné chybění nosu, nebo jen rudiment bez nozder a nosní dutiny, často také s dysplazií tváře. Novorozenec neumí dýchat ústy, dýchá a polyká současně. Proto má při chybění nosu respirační potíže a dysfagii.

Diagnostika je po narození podle klinických příznaků, CT nález vizualizuje kostěné struktury. MR je potřebné pro určení prostoru mezi spodinou přední jámy lební a tvrdého patra a na určení, zda je možná chirurgická rekanalizace. Dnes je možná už prenatalní diagnostika ultrazvukem (2, 56).

Léčbou je chirurgická korekce podle CT a MR nálezu; nutná je tracheostomie.

1.2.2 Částečné chybění nosu (partial arhinia)

Částečné chybění nosu (partial arhinia) zahrnuje anomálie nosu od hypoplazie až po chybění pouze některé struktury nosu nebo až po úplné chybění poloviny nosu (1).

Aplazie poloviny nosu (hemiplazie nosu, heminose) je zřídka vrozená anomálie, při které chybí polovina zevního nosu spolu s různým stupněm intranazálních abnormalit i abnormalit přilehlých struktur tváře (1).

Mechanismus vzniku této anomálie není znám. Předpokládá se, že tak jako při úplné aplazii nosu v 5. týdnu vývoje vznikne porucha ve vývoji jedné nosní plakody, při obou vzniká kompletní aplazie nosu (90). Anomálie nosu se zřídka vyskytují samostatně, častěji se vyskytují s jinými kraniofaciálními anomáliemi.

V literatuře se objevují kazuistiky s **vrozeným chyběním nebo hypoplazií nosní kolumely** i s chyběním části laterální chrupavky, přičemž ostatní struktury nosu byly normální (48, 51). Jsou také případy izolované **ageneze a hypoplazie nosních kostí** (41, 50).



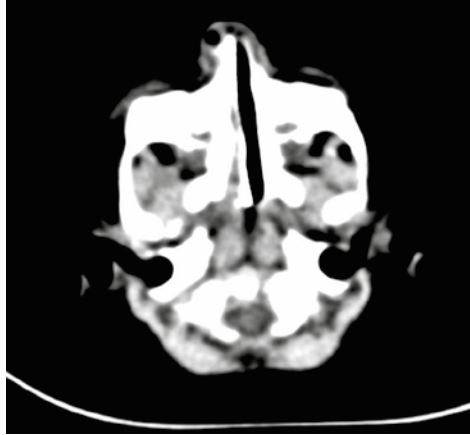

Obr. 1.3 Axiální řez: dvě nozdry, aplazie pravé nosní dutiny

Příznaky jsou vždy viditelné, dochází ke změně estetického vzhledu nosu a tváře. Při zachování průchodnosti jedné poloviny nosu nejsou u novorozence dýchací ani polykací problémy.

Diagnostika úplného nebo částečného chybění nosu je lehká, lze jej vidět ihned po narození. Při aplazii poloviny nosu existuje většinou pouze jedna nosní dírka, může být ale přítomna nosní dírka, která končí slepě (obr. 1.3). Nejdůležitější je CT vyšetření na zobrazení anatomických struktur, asymetrii nosních kostí nebo chybění nosní kosti, zúžení nosní dutiny ve vchodu nosu (recessus piriformis), ve střední části nosu nebo choany, deviace septa, chybění nebo hypoplazie kolumely, chrupavky.

Léčba je chirurgická, prováděná plastickým chirurgem z důvodu estetického i psychologického. Rekonstrukce se provádí nejméně v dvou fázích.

1.2.3 Atrezie choan

Atrezie choan je nejčastější vrozenou anomálií nosu, její výskyt se uvádí u 1/5000–8000 živě narozených (75). Poprvé atrezii choan popsal již v roce 1755 Roederer.

Szemeta et al. uvádějí, že choany se vytvoří perforováním primitivní oronazální membrány během 5.–6. embryonálního týdne a při zastavení tohoto vývoje vzniká atrezie choan (75). Mechanismus vzniku atrezie choan je nejasný, i když se všeobecně uvádí, že je to vlivem perzistence membrana oronasalis. Smith et al. se domnívají, že kostěná atrezie nebo stenóza zadních choan je podmíněna přílišným růstem nazoseptálních elementů (67). Poukazují na fakt, že posun mezodermu (nazoseptálních elementů) nesprávným směrem vytváří ztlustění zadní dolní části vomeru, což je charakteristické pro kostěnou atrezii choan (67). Nekompletní rekanalizace epitelové zátky ve 13.–20. týdnu je příčinou membranózní atrezie nebo stenózy choan. Podle Smitha et al. je perzistence membrana oronasalis příčinou atrezie nosohlтанu (67), nikoliv atrezie choan.

Studii pomocí vysoce rozlišovacího (high resolution, HR) CT a měřením rozměrů zadní části nosní dutiny u atrezie choan se zjistilo, že laterální část lamely processus



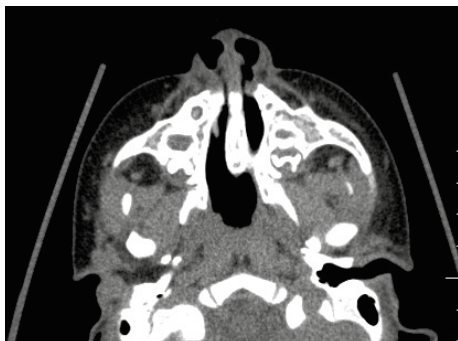

Obr. 1.4 Kostěná atrezie choany vlevo



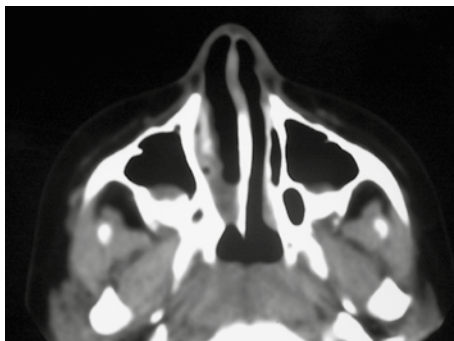

Obr. 1.5 Atrezie měkkých tkání s kostěnou stenózou vpravo



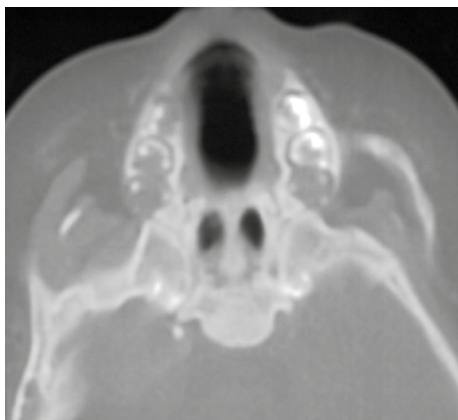

Obr. 1.6 Oboustranná atrezie choan



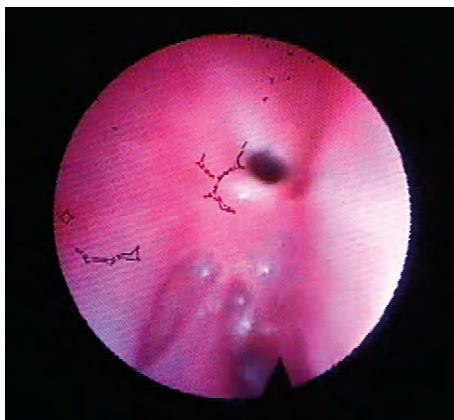

Obr. 1.7 Endoskopický nálezn stenózy choany

pterygoideus je posunuta mediálně, zadní mediální část vomeru je ztlustělá a nosohltan bývá zúžený (93). Atrezie může být oboustranná, častěji se vyskytuje jednostranná vpravo (70). Jednostranná může být někdy i roky nerozpoznaná. Na postižené straně bývá hypoplastická mušle, tvrdé patro je vysoké a úzké. Klasicky se uvádí, že atrezie je v 90 % kostěná (obr. 1.4) a v 10 % membranózní (obr. 1.5), ale mnohé studie použitím vysoce rozlišovacího CT zjistily, že jen 30 % atrezií je kostěných a 70 % je smíšených kostěno-membranózních (57).

Atrezie choan se často vyskytuje i s jinými anomáliemi, obzvláště CHARGE syndromem (6). Z jiných sdružených anomálií jsou to polydaktylie, anomálie patra, ucha, hypoplazie tváře, rozštěpy patra, Crouzonův syndrom, Teacherův-Collinsův syndrom a meningoencefalokély (6, 75, 93). Yilmaz et al. popsali dítě s jednostrannou atrezií choany a na stejné straně v nosní dutině membranózní septum, které rozdělvalo levou nosní dutinu na dvě části a obě končily slepě (93).

Příznaky: Oboustranná atrezie choan (obr. 1.6) u novorozence způsobuje dyspnoe s cyanózou a jen když dítě pláče, nadýchne se a zrudne. Dýchací cesty je proto nutné